

ΤΕΤΡΑΠΛΗ ΕΠΕΜΒΑΣΗ ΑΠΟΚΑΤΑΣΤΑΣΗΣ ΟΡΑΣΗΣ

ΣΥΝΕΝΤΕΥΞΗ ΤΥΠΟΥ

13/12/2012



ΧΕΙΡΟΥΡΓΟΙ

Παντελής Α. Παπαδόπουλος, MD, PhD, FEBOrht

Διευθυντής Οφθαλμολογικής Κλινικής
Επισ. Καθηγητής Οφθαλμολογίας, Slovak Medical University

Δρ. Κωνσταντίνος Η. Σαμαράς, MD, MRCOrhth

Χειρουργός Οφθαλμίατρος



ΙΣΤΟΡΙΚΟ

- Γυναίκα, 28 ετων
- Χρήστης φακών επαφής
- Μόλυνση από ακανθαμοιβάδα προ 3 ετών
- Επιμόλυνση από ιό του απλού έρπητα
- Η φλεγμονή από κερατοειδή επεκτάθηκε στο εσωτερικό του οφθαλμού και προκάλεσε:
 - Καταρράκτη
 - Γλαύκωμα
 - Ατροφία ίριδας

ΙΣΤΟΡΙΚΟ



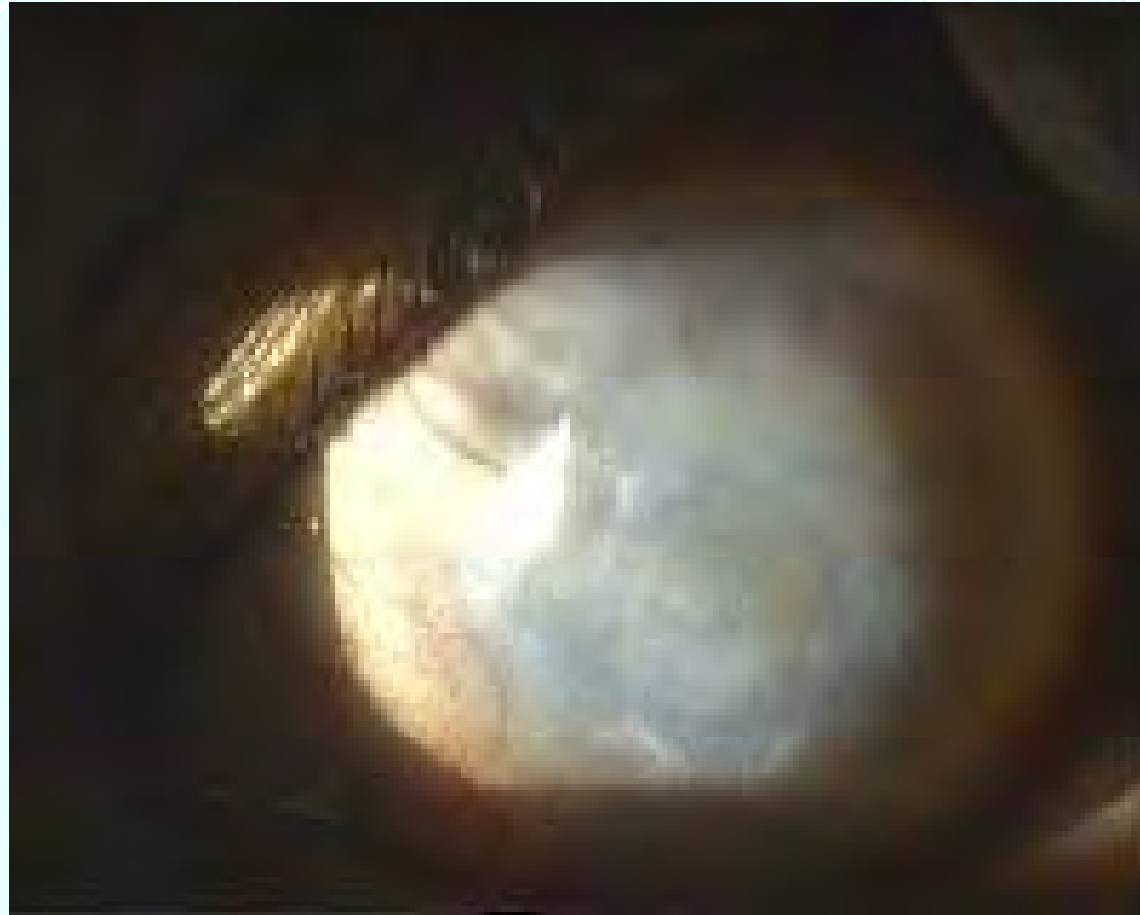

Οπτική οξύτητα: Αντίληψη φωτός

ΙΣΤΟΡΙΚΟ

- Η εικόνα του οφθαλμού πριν την επέμβαση



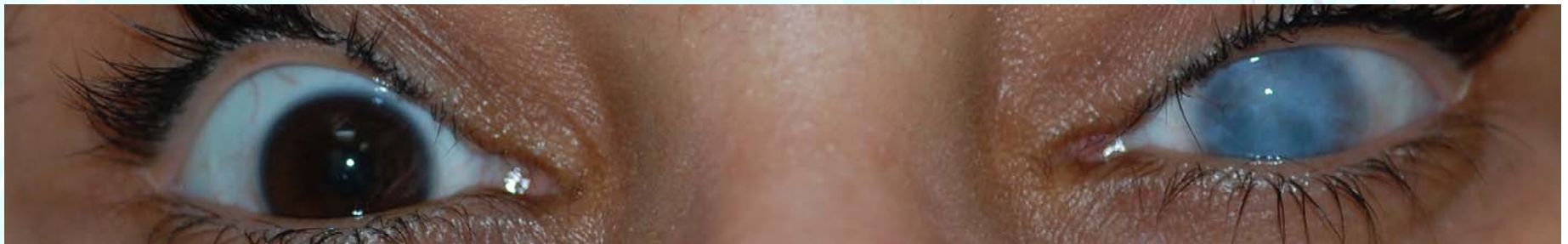

Η ΕΠΕΜΒΑΣΗ

1. Ένθεση ειδικής βαλβίδας για ρύθμιση της ενδοφθάλμιας πίεσης
2. Εγχείρηση υπερώριμου καταρράκτη και ένθεση τεχνητού ενδοφακού
3. Ένθεση τεχνητής ίριδας
4. Μεταμόσχευση κερατοειδούς

ΑΡΧΗ ΕΠΕΜΒΑΣΗΣ



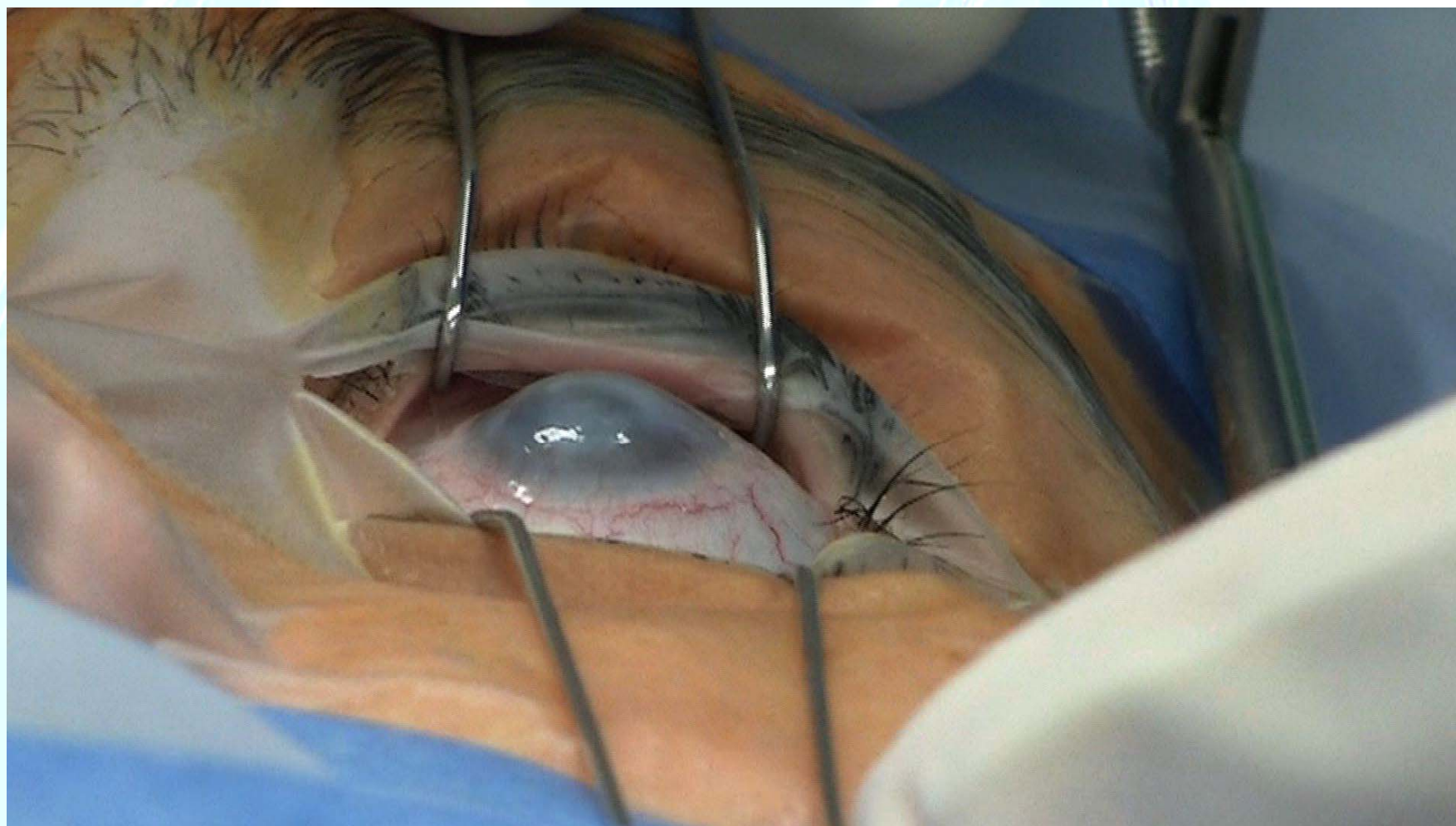

ΕΝΘΕΣΗΣ ΒΑΛΒΙΔΑΣ



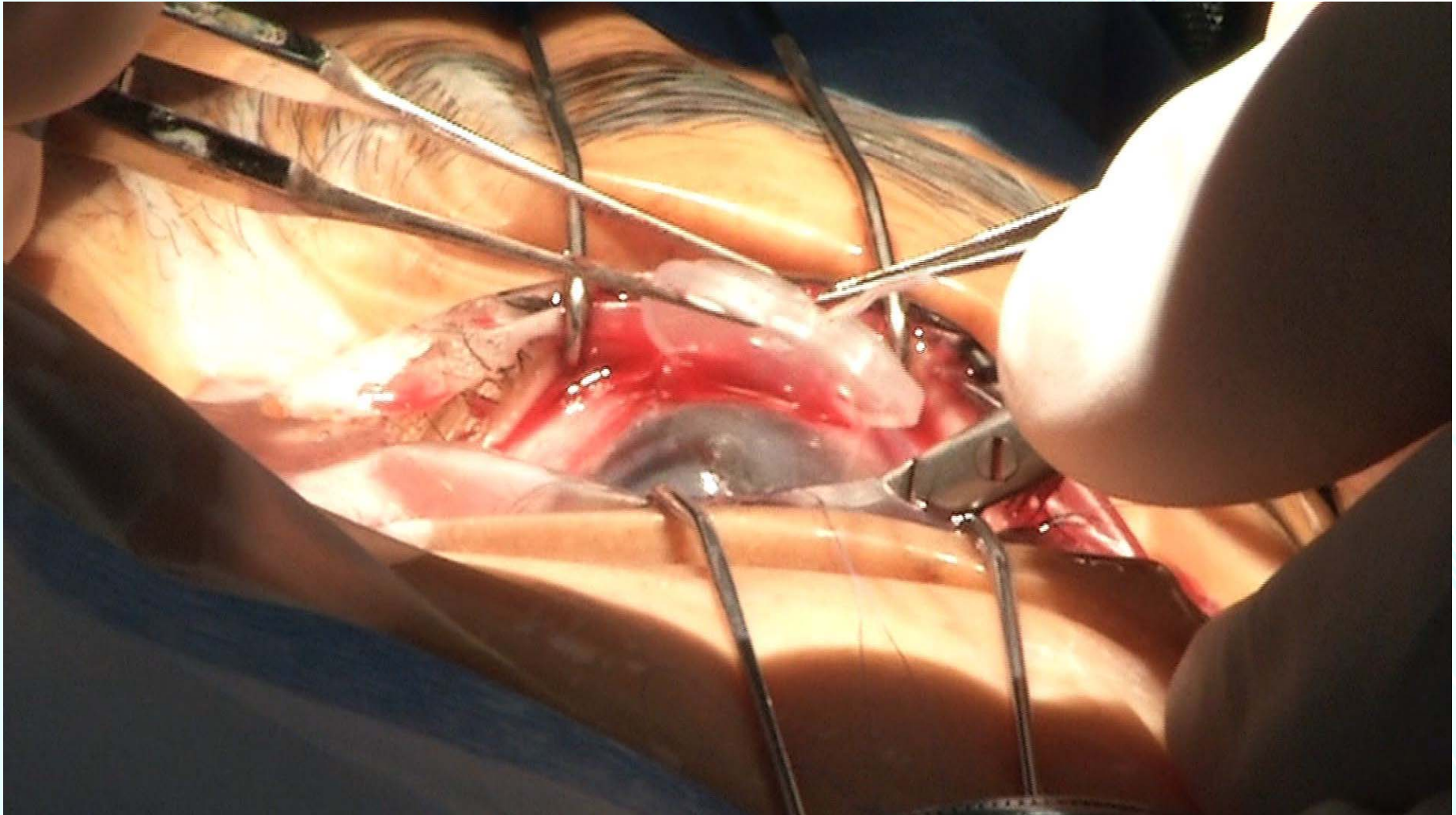

ΠΡΟΕΤΟΙΜΑΣΙΑ ΤΡΥΠΑΝΩΣΗΣ



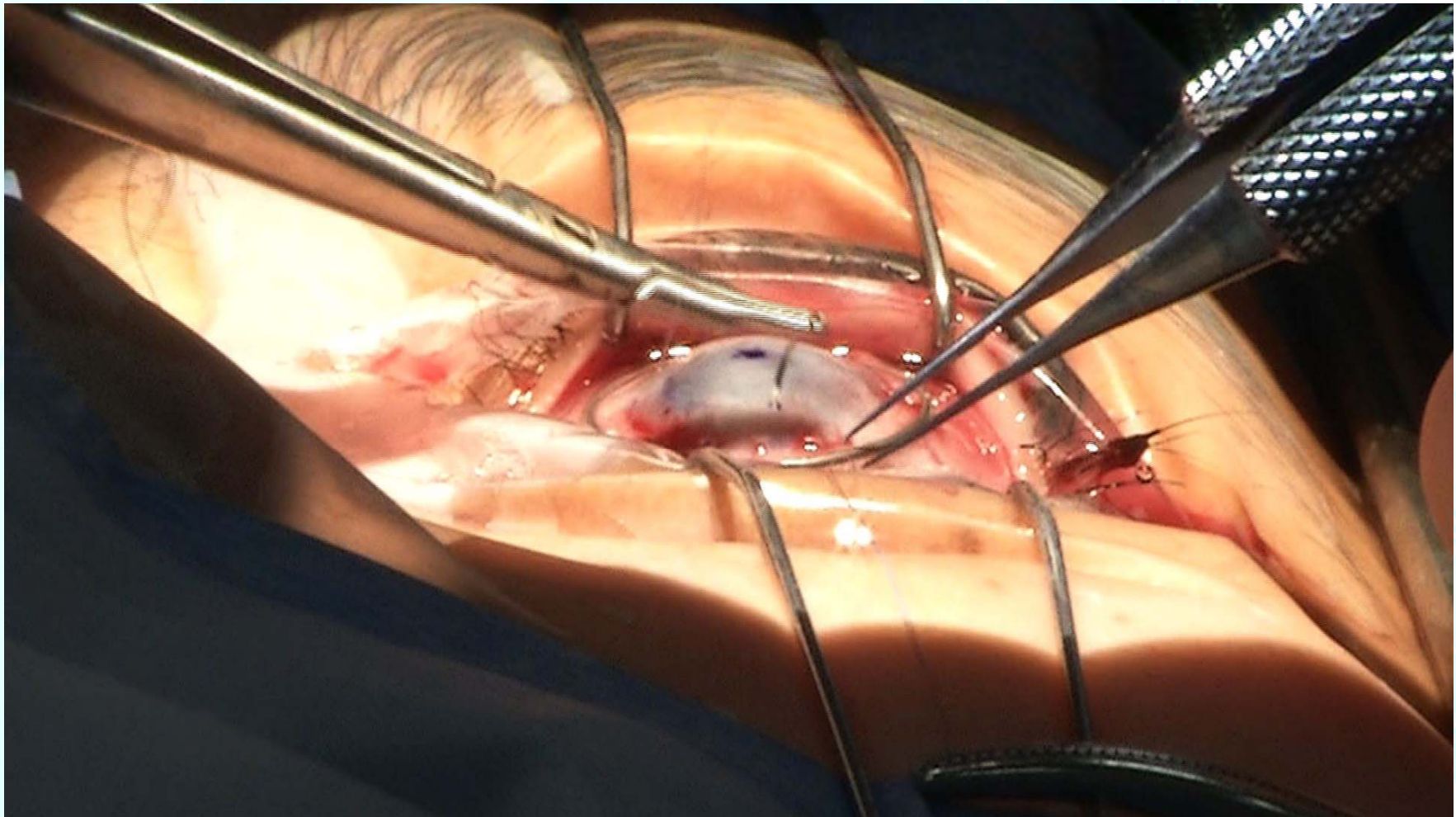

ΕΝΘΕΣΗ ΕΝΔΟΦΑΚΟΥ



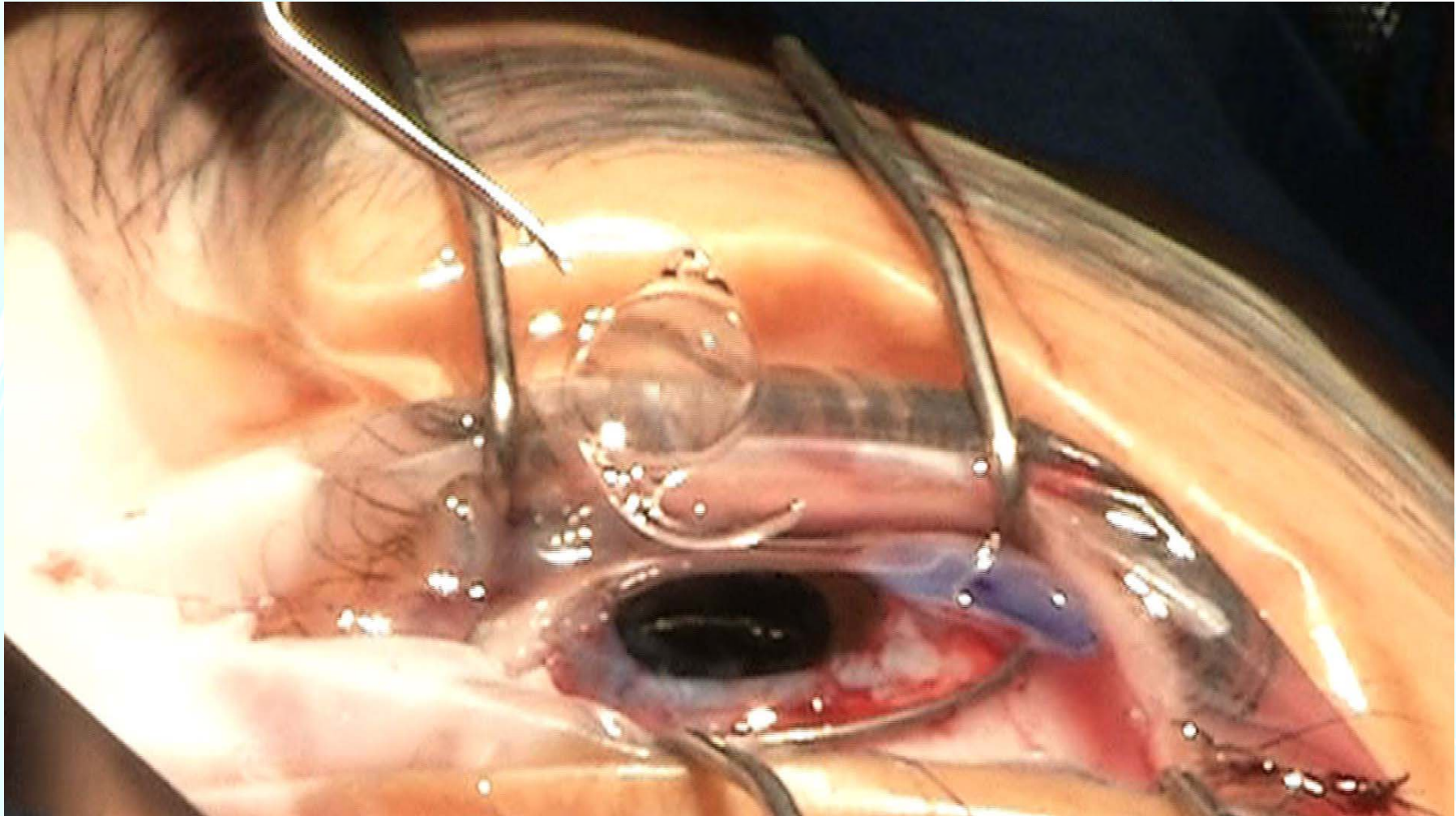

ΕΝΘΗΣΗ ΕΝΔΟΦΑΚΟΥ



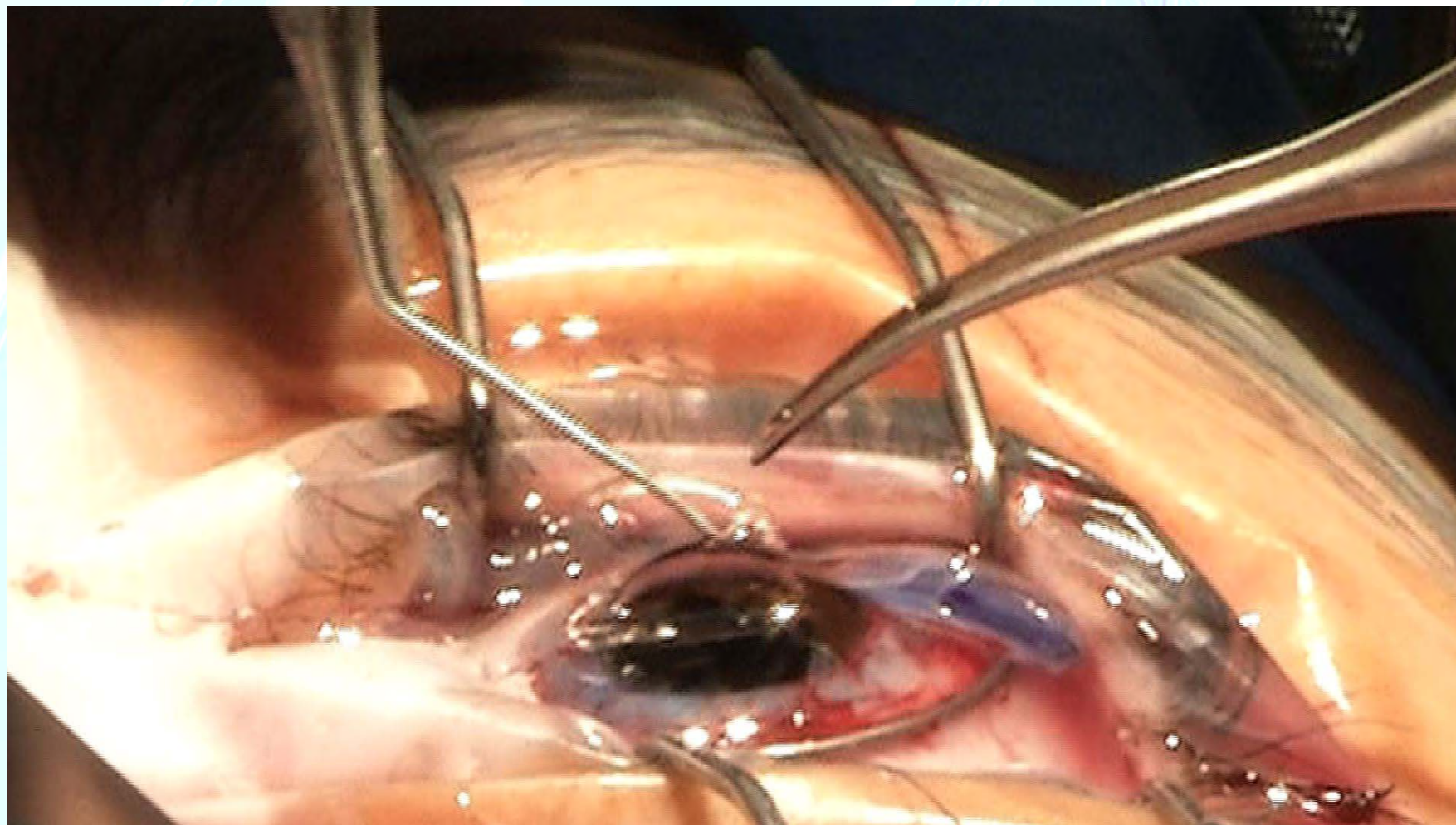

ΠΡΟΕΤΟΙΜΑΣΙΑ ΙΡΙΔΑΣ



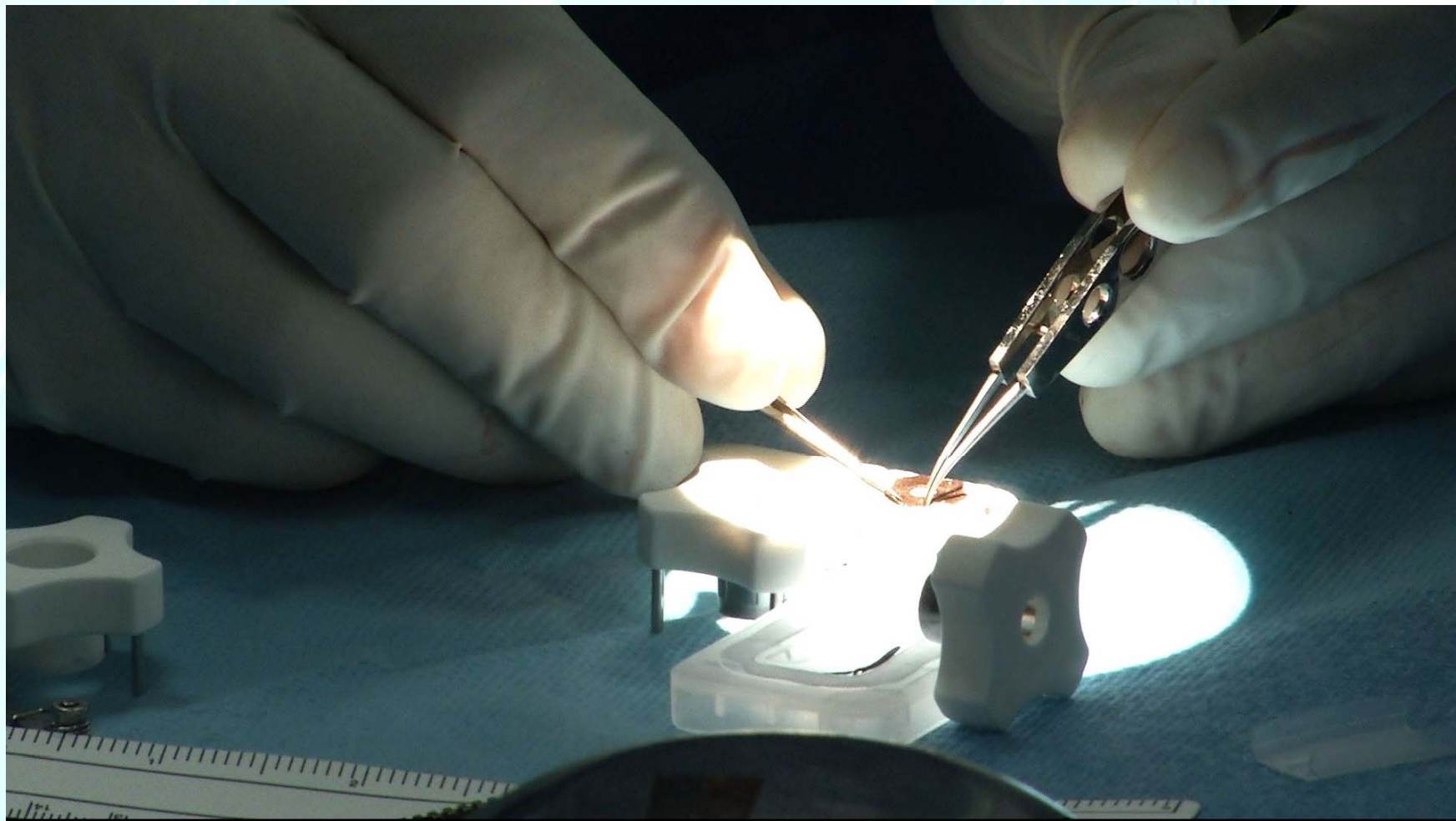

ΕΝΘΕΣΗ ΤΕΧΝΗΤΗΣ ΙΡΙΔΑΣ



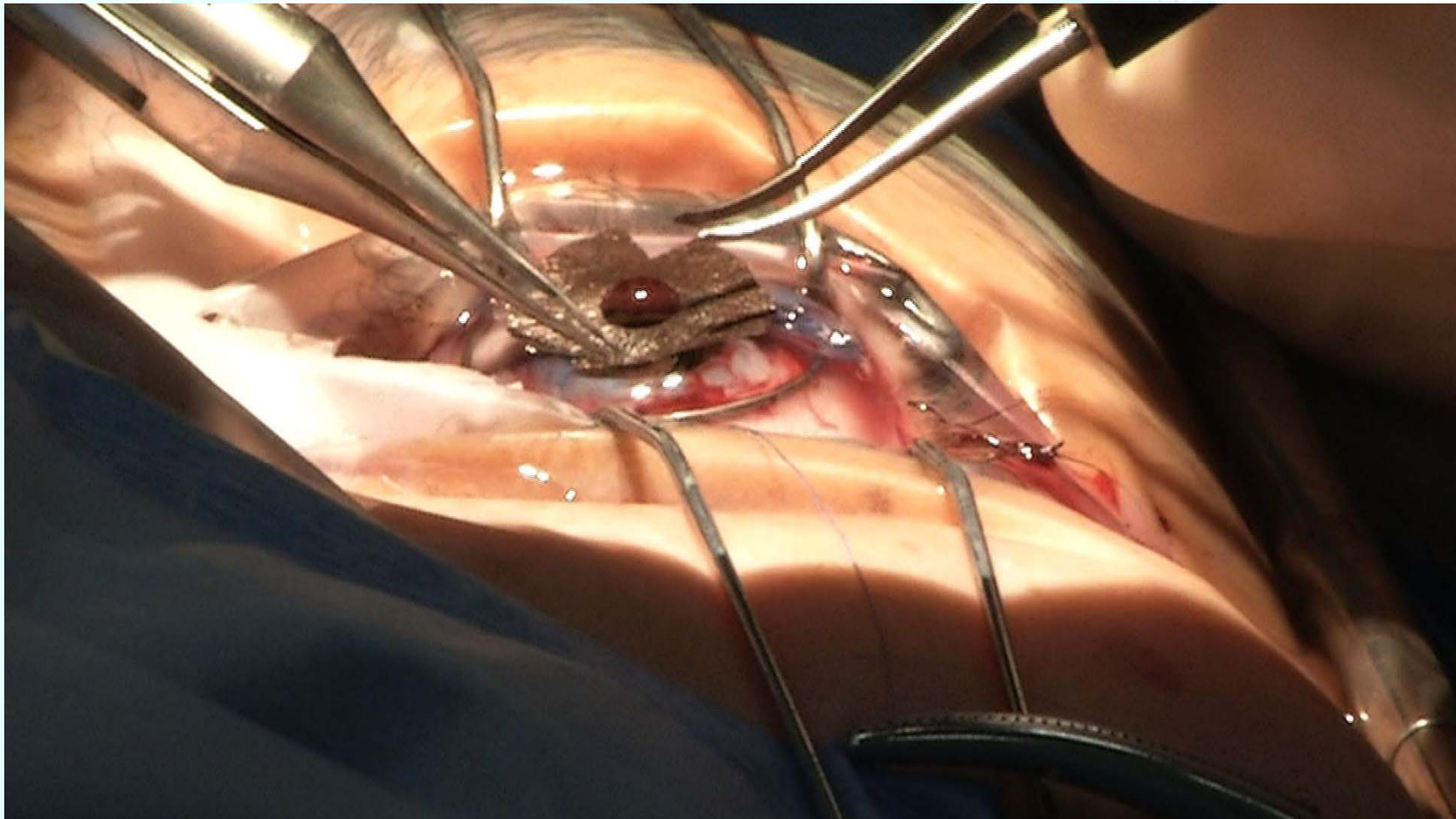

ΕΝΘΕΣΗ ΤΕΧΝΗΤΗΣ ΙΡΙΔΑΣ



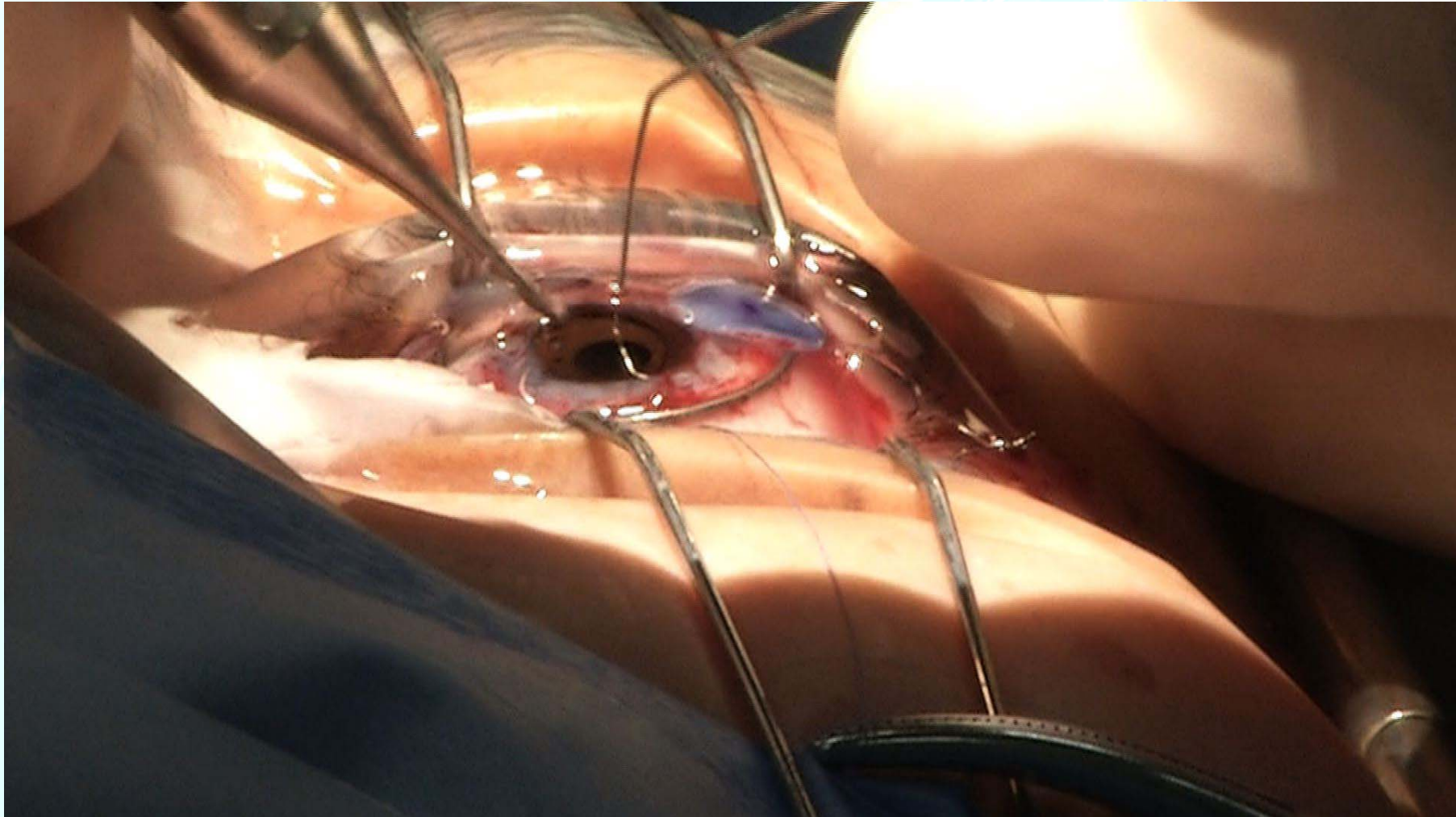

ΕΝΘΕΣΗ ΤΕΧΝΗΤΗΣ ΙΡΙΔΑΣ



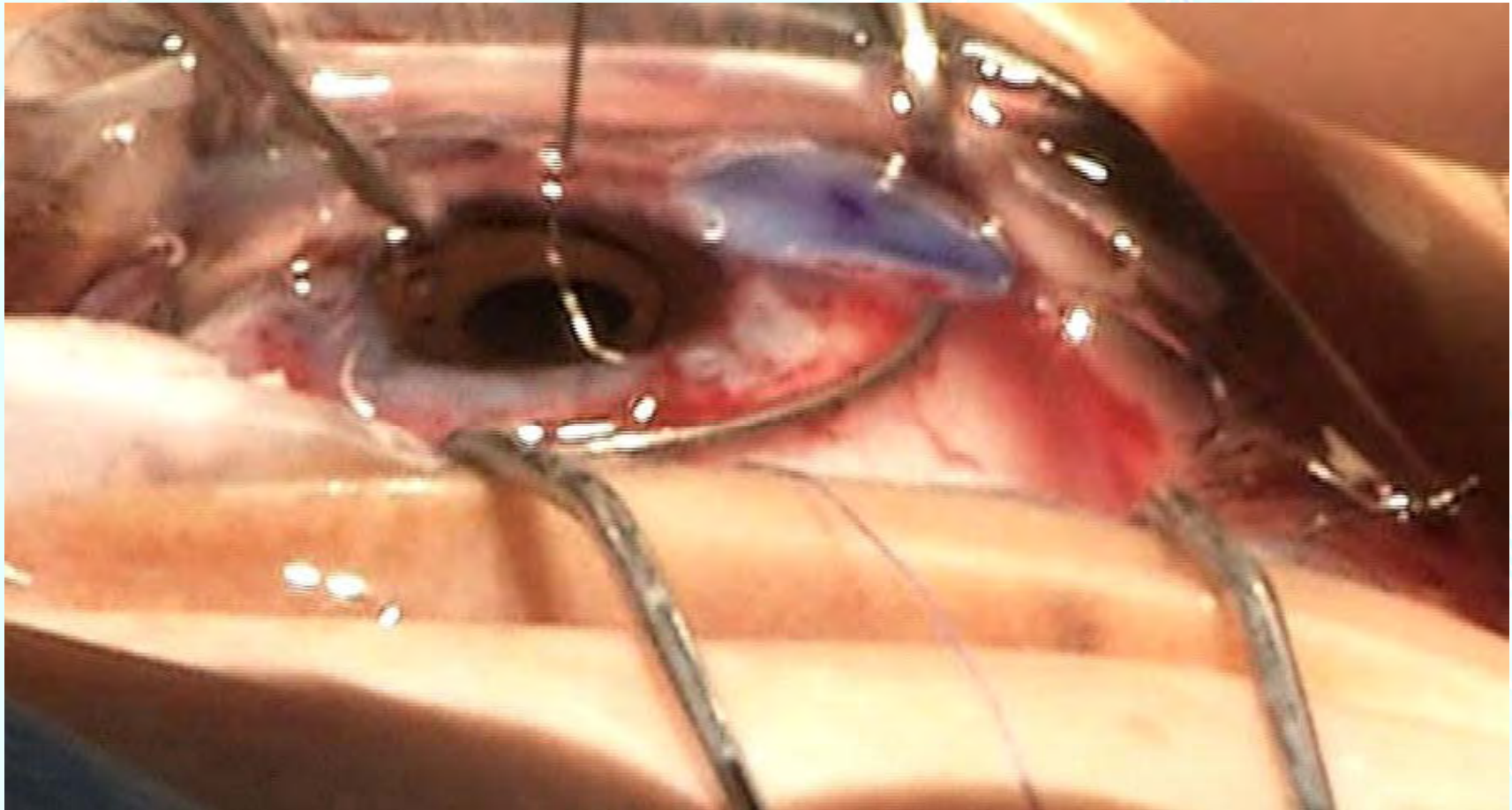

ΣΥΡΡΑΦΗ ΜΟΣΧΕΥΜΑΤΟΣ



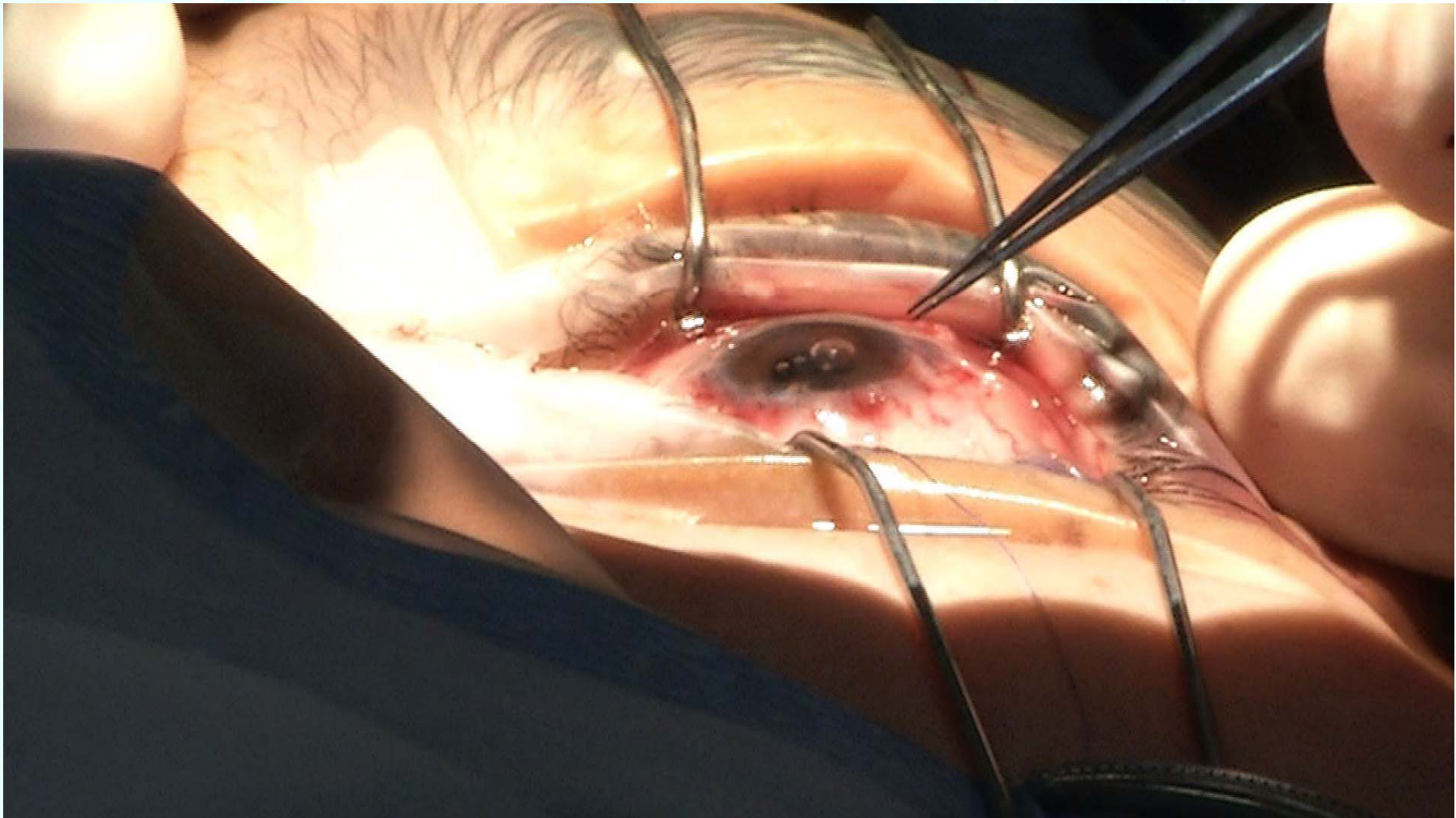

ΟΛΟΚΛΗΡΩΣΗ ΕΠΕΜΒΑΣΗΣ



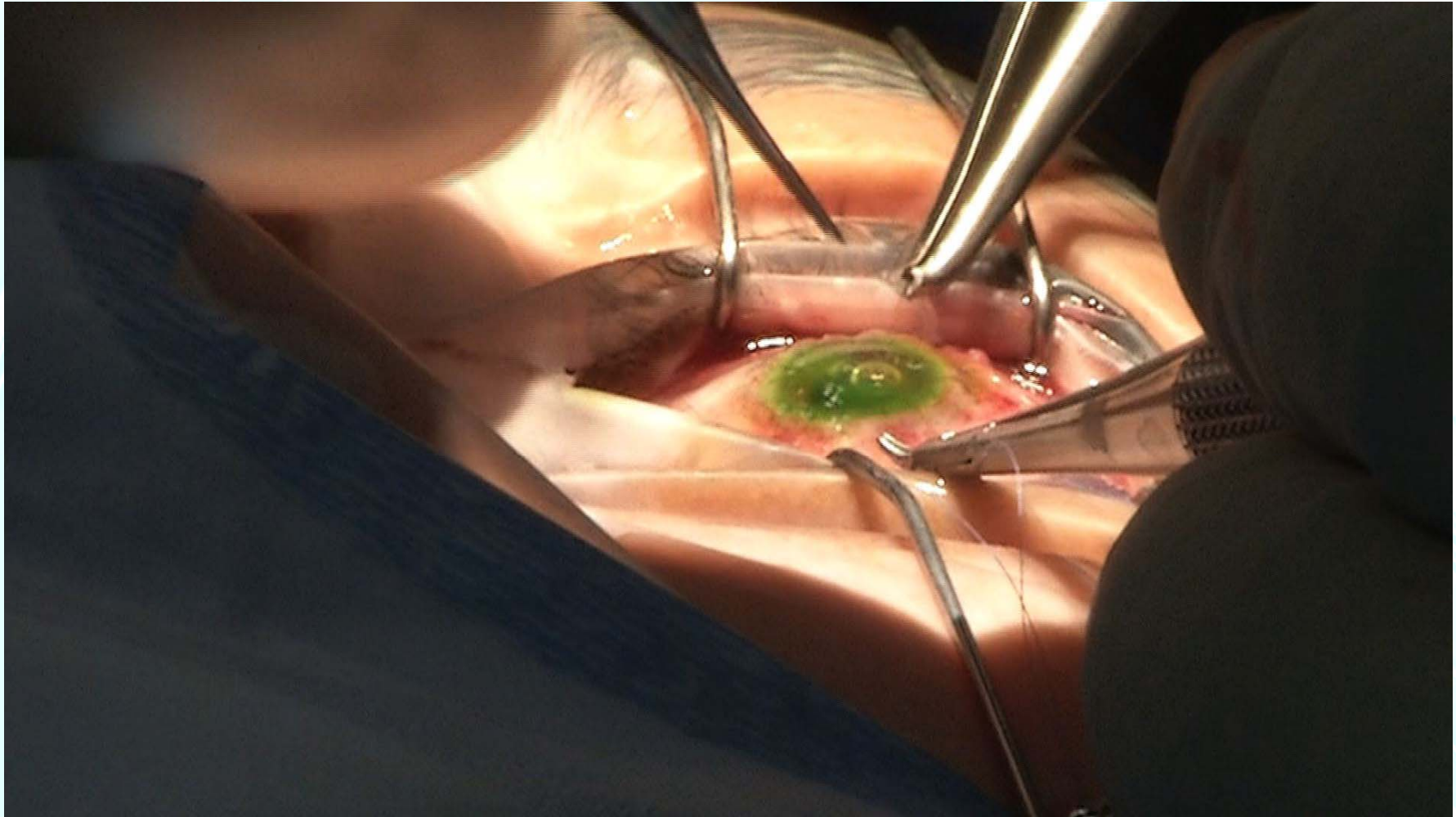

ΠΡΙΝ ΚΑΙ ΜΕΤΑ



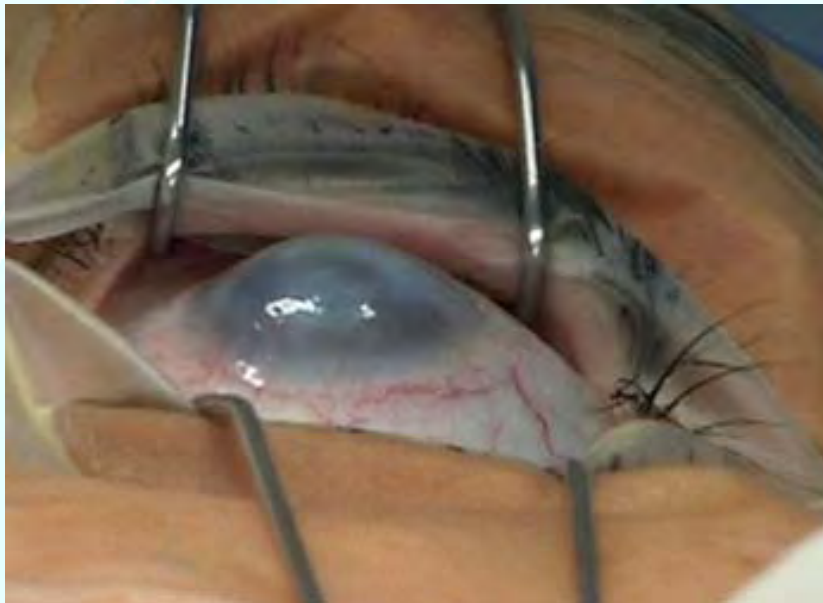

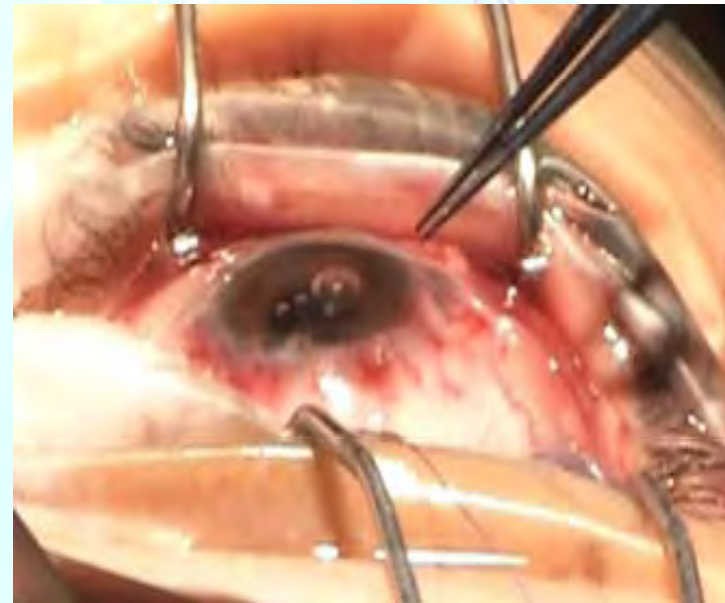

ΠΡΙΝ ΚΑΙ ΜΕΤΑ



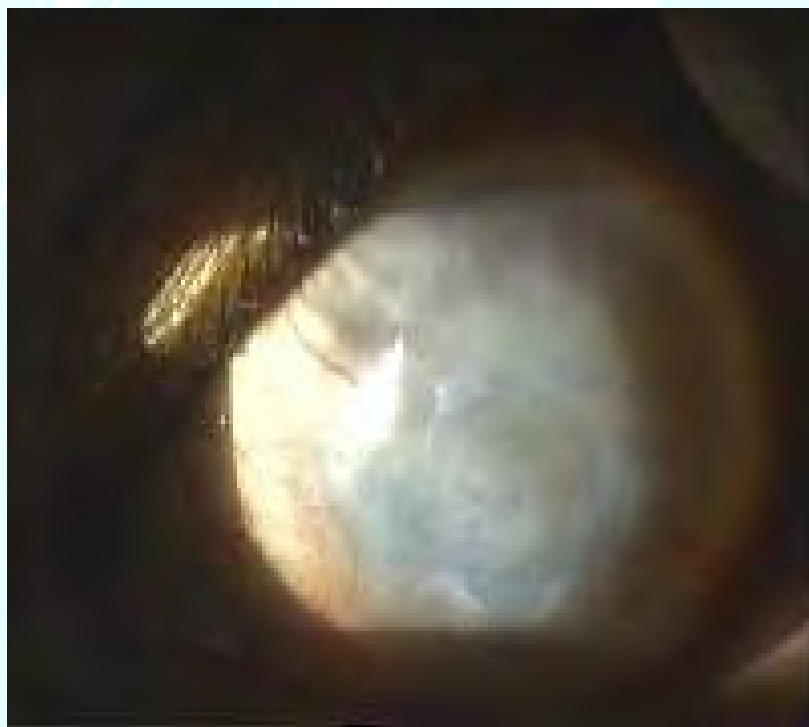

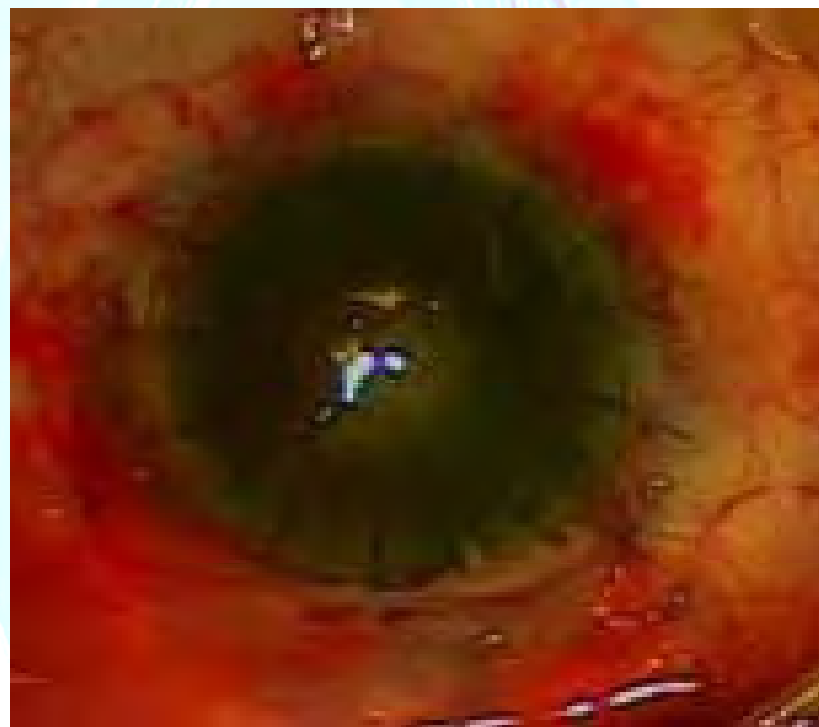

ΠΡΙΝ ΚΑΙ ΜΕΤΑ



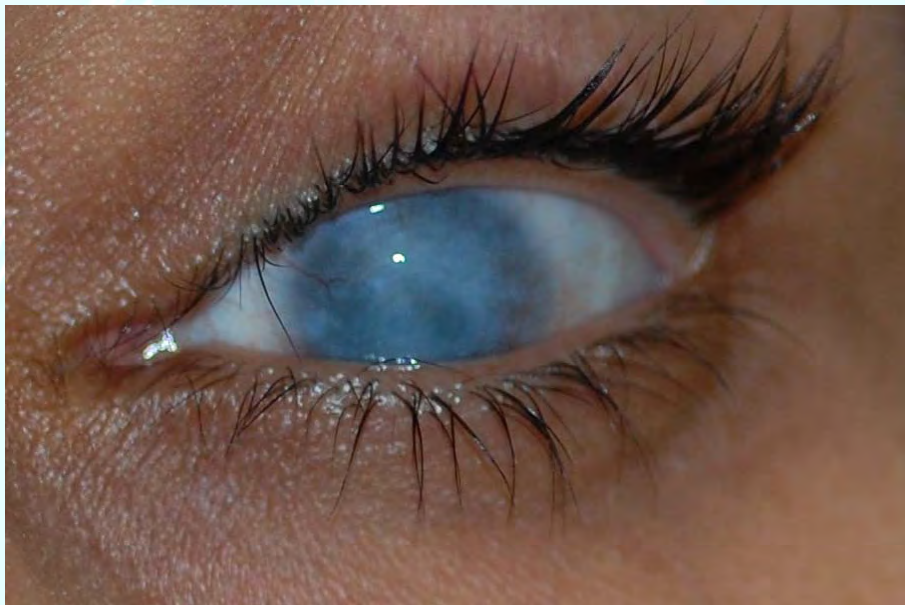

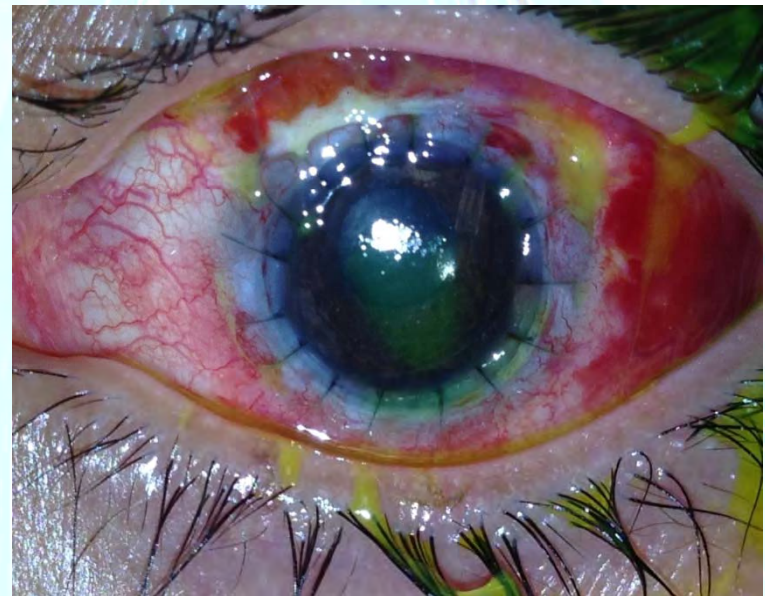

Η ΤΕΧΝΗΤΗ ΙΡΙΔΑ



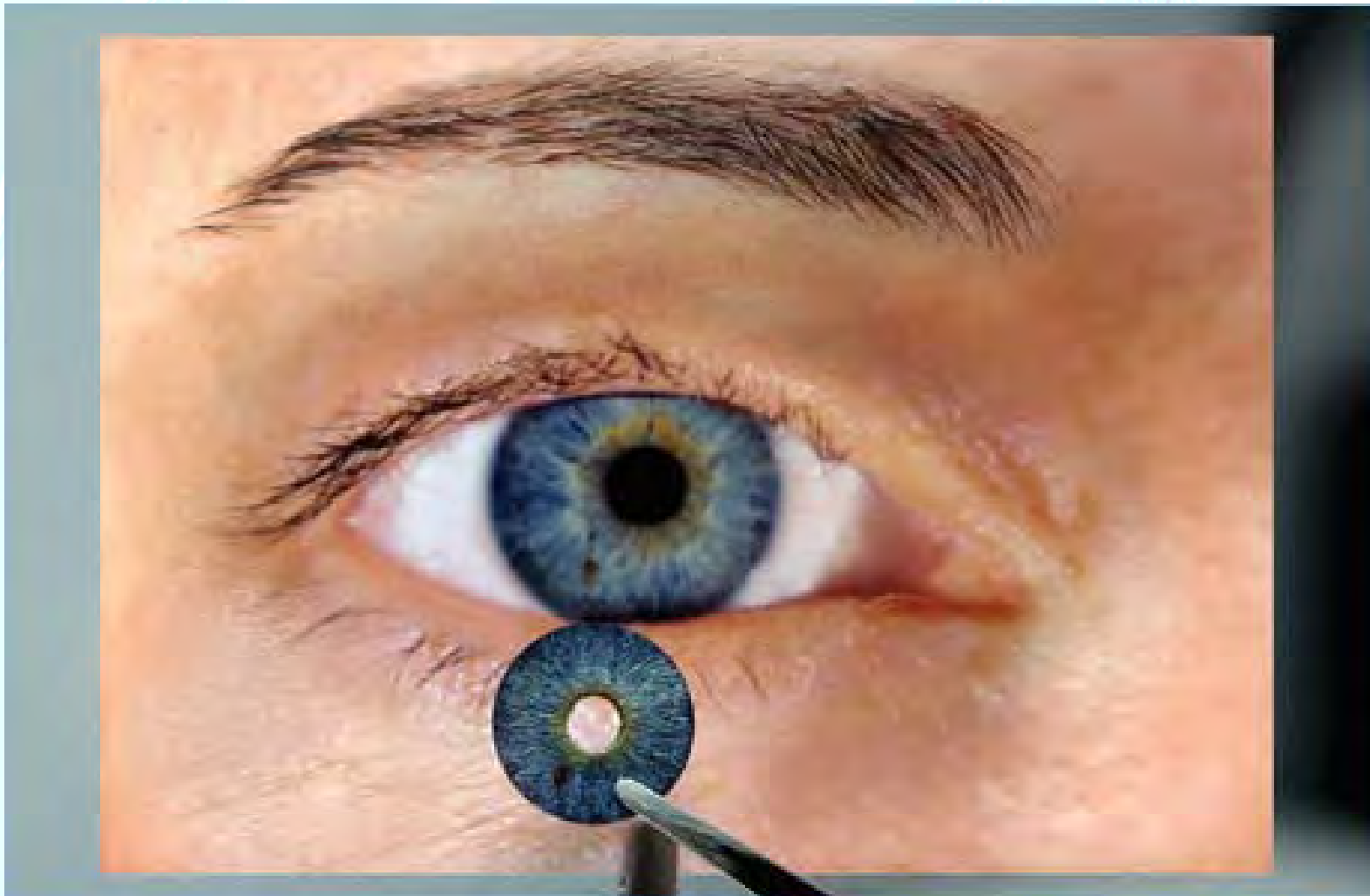

Η ΤΕΧΝΗΤΗ ΙΡΙΔΑ



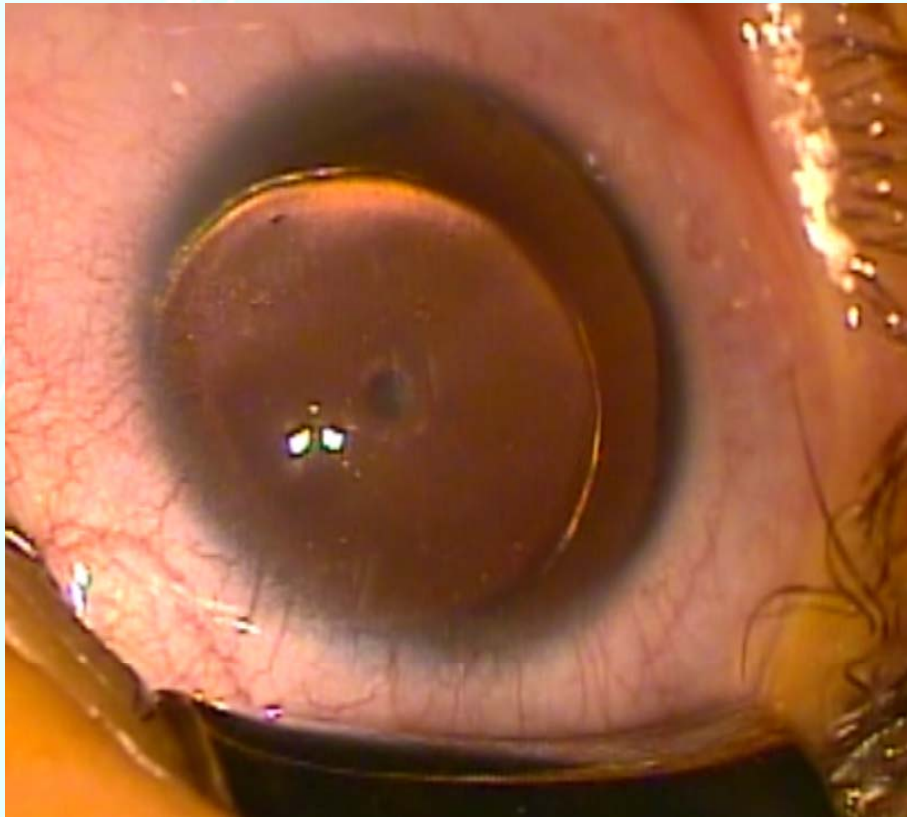

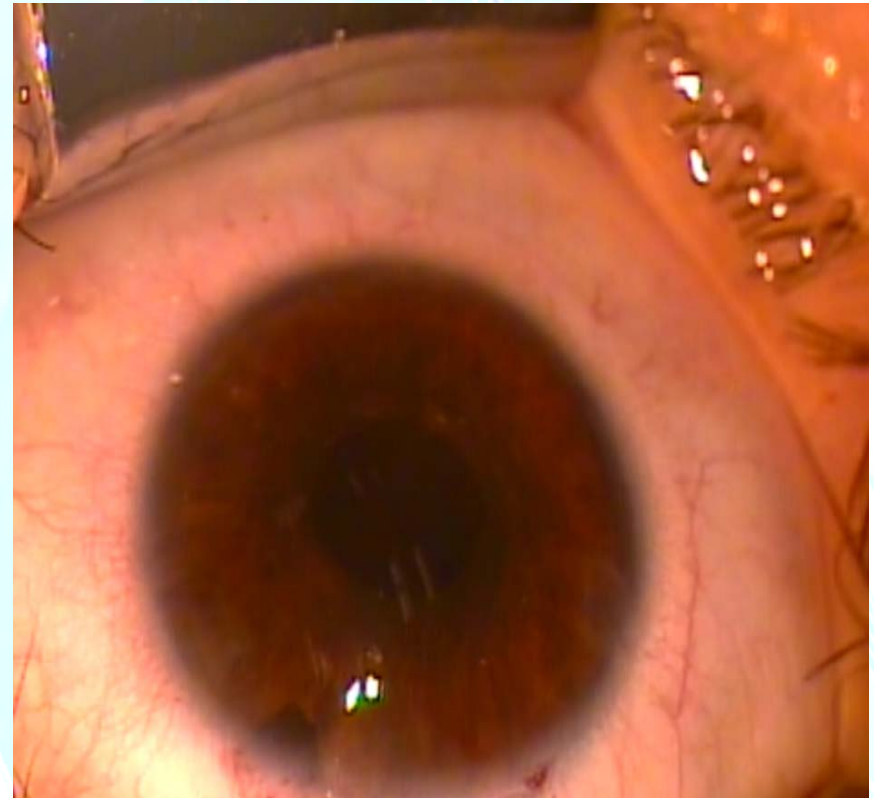

Σας ευχαριστούμε για την προσοχή σας !

